

PROVA PRATICA

CASO 1:

- Donna 74 anni
- Deterioramento cognitivo
- Accesso in PS per trauma non specificato



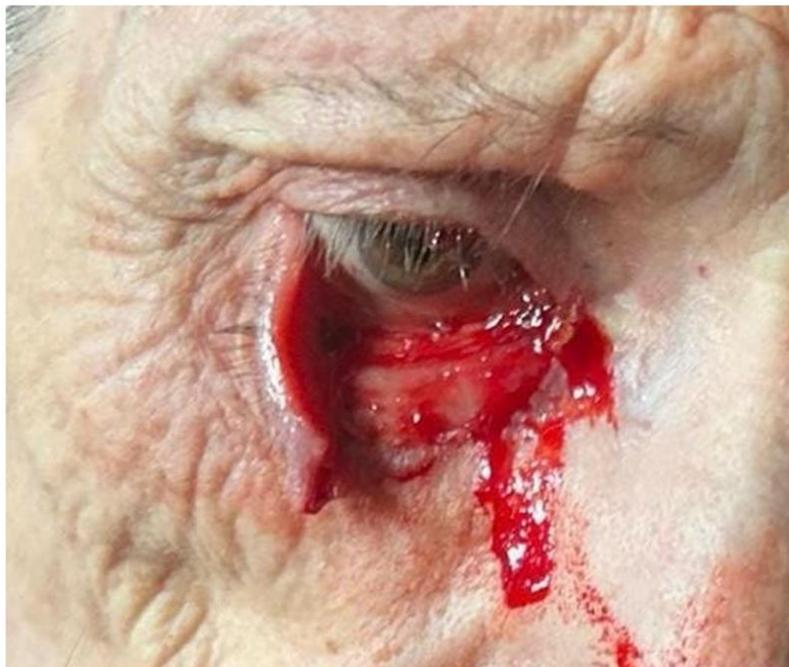

- Quali strutture coinvolte nel trauma?
- Quali complicanze a lungo termine?
- Quali le tecniche per la ricostruzione?

CASO 2:

Uomo, 78 anni

Glaucoma ad angolo aperto da 10 anni in OD

Terapia: - Dorzolamide+Timololo collirio, 1gtt 2 volte die

- Travoprost collirio, 1gtt 1 volta die

VOD: 7/10 csl (+0.50sf +1.25cil/90°)

Pachimetria OD:465 micron

TOD: 17 mmHg

SAOO: cornea trasparente, bulbo in quiete, cataratta in evoluzione

FOO: aumentata escavazione papillare, cup disc 0.7 OD, 0.6 OS, atrofia peripapillare, macula indenne, retina piana

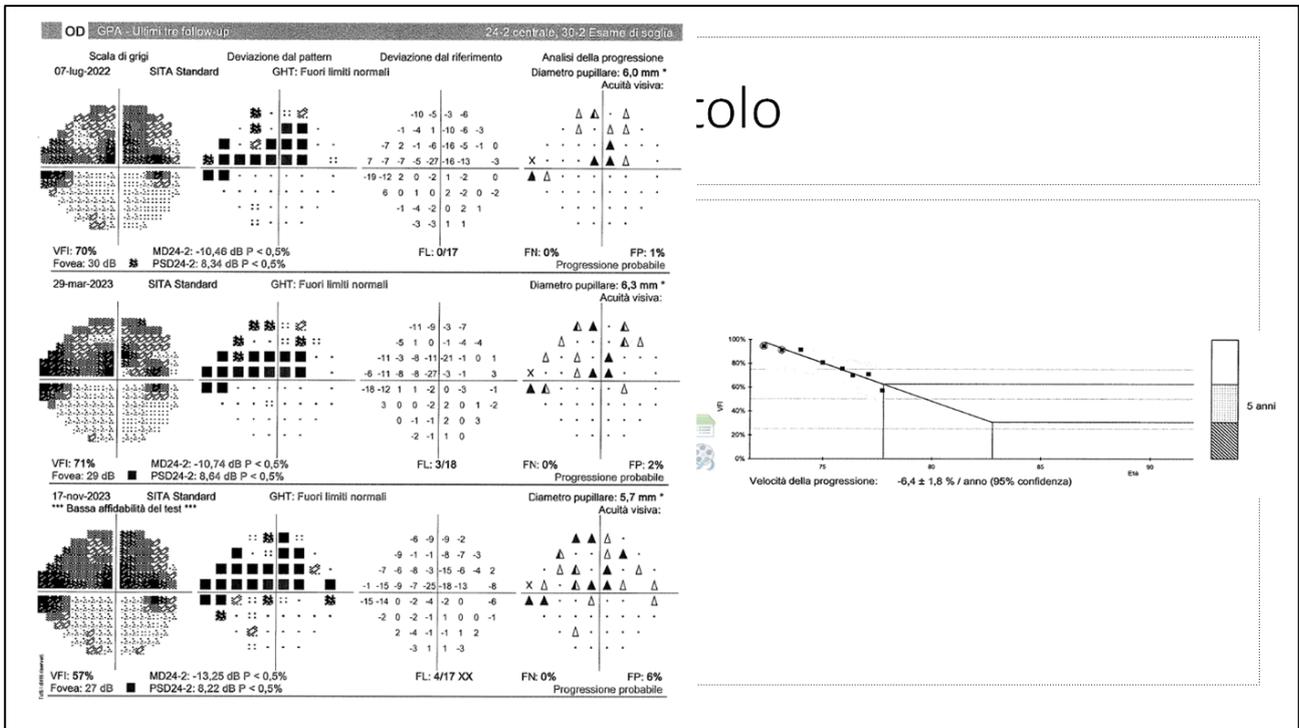

- Quali opzioni terapeutiche?

CASO 3: (SORTEGGIATO)

- Donna 83 anni
- Lamenta calo visus
- VOS: 4/10 con -8,50cil//105° T





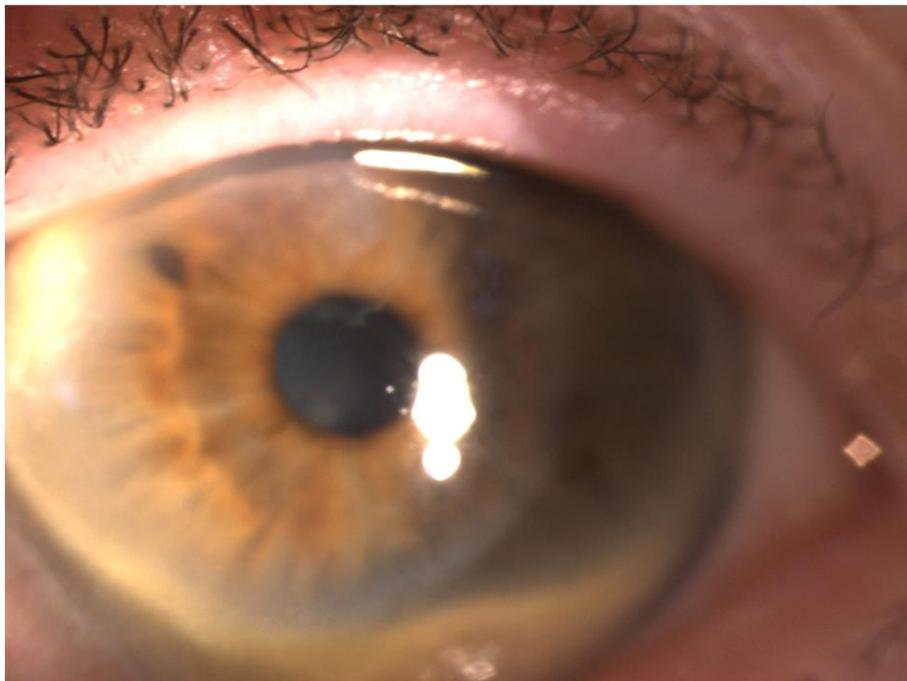

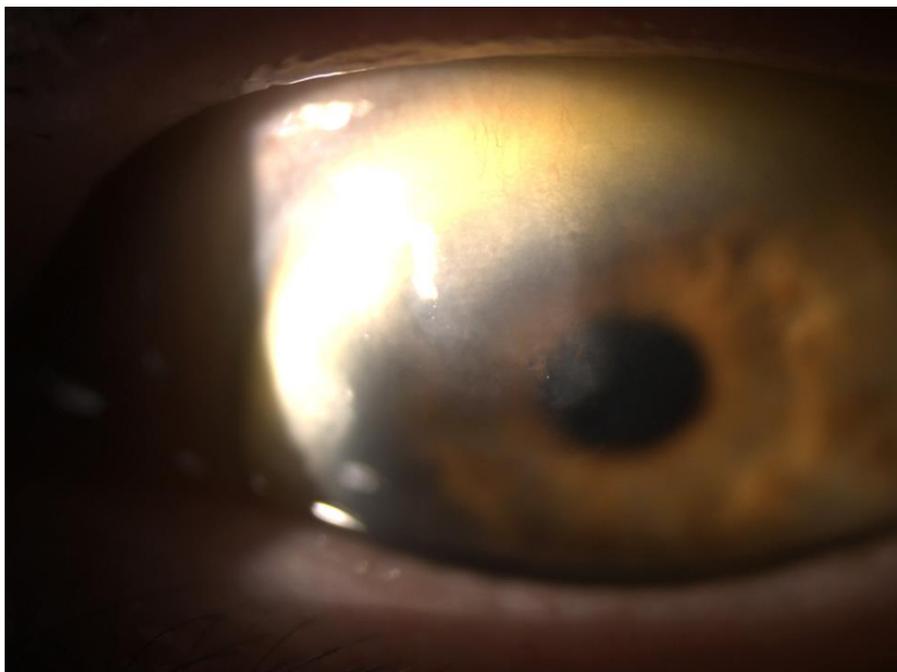

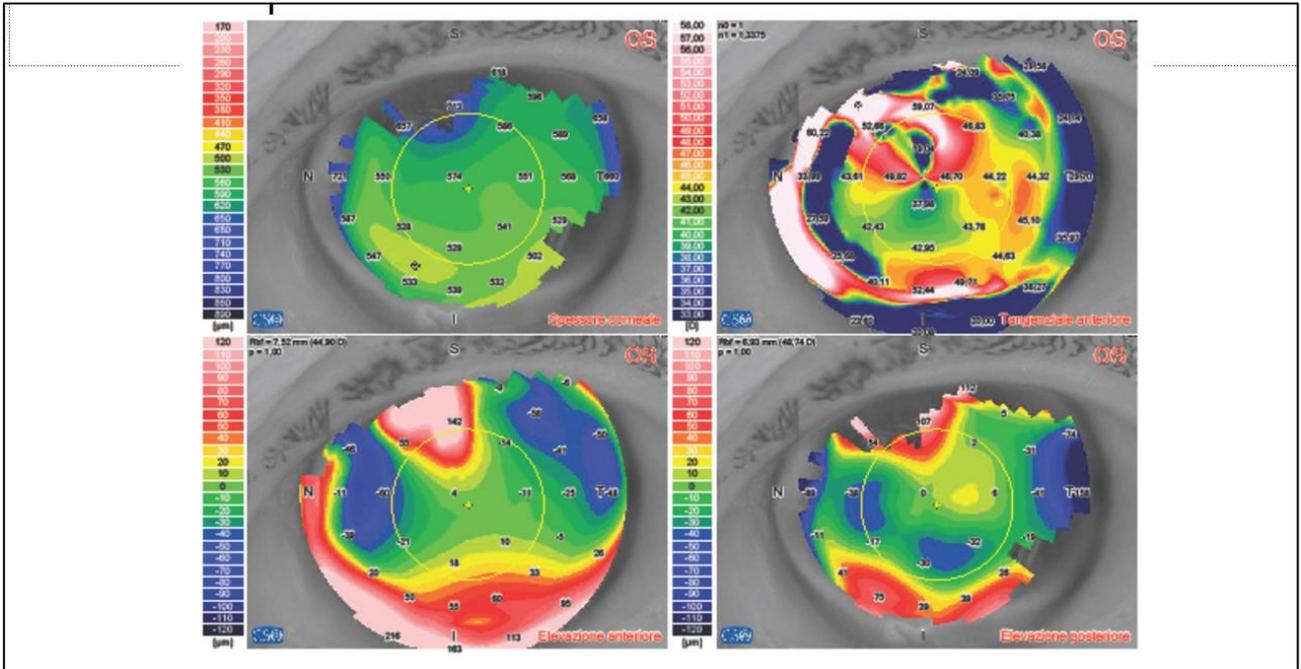

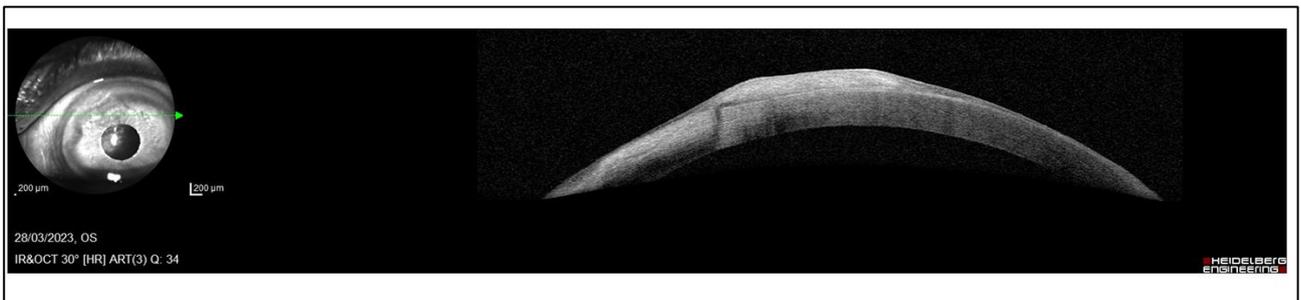

- Diagnosi differenziale
- Terapia