

1

ALLEGATO N. 1

23/12/2021

♂ 85 aa

- In terapia con ASA e antipertensivo
- Deambula in modo autonomo senza ausili (endoprotesi anca 3 anni prima)
- Caduta accidentale
- Discrete condizioni generali



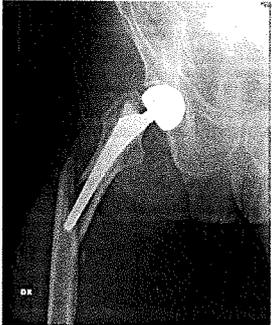

♂ 67 aa

- Pensionato
- Ipoglicemizzanti orali per DM
- PTA 7 anni prima
- Caduta in bicicletta



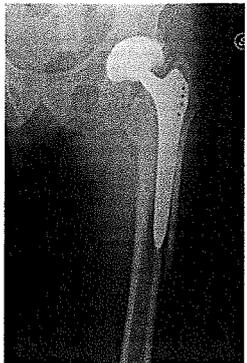

♀ 76 aa

- Condizioni generali parzialmente compromesse (insuff. cardiaca da progressivo infarto miocardico)
- Deambula per brevi tragitti con girello
- PTA 16 anni prima
- Caduta nell'alzarsi dal letto



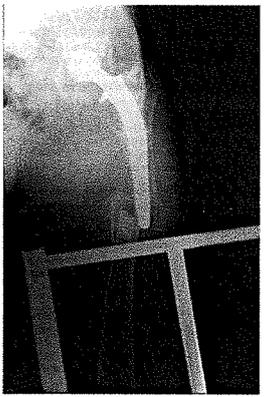

♂ 77 aa

- Fibrillazione atriale trattata con TAO
- Deambula in modo autonomo senza ausili (endoprotesi anca 1 anno prima)
- Caduta accidentale
- Buone condizioni generali



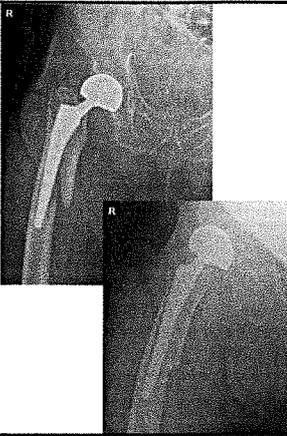

*Handwritten signature*

♂ 85 aa    ♂ 67 aa    ♀ 76 aa    ♂ 77 aa



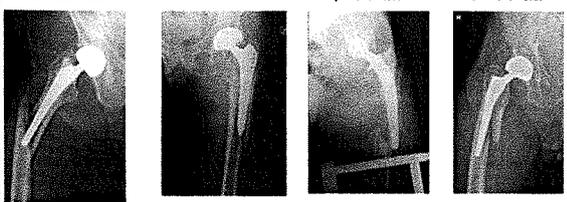

- Eventuali ulteriori accertamenti
- Piano terapeutico per i singoli casi evidenziando le differenze
- Note di tecnica chirurgica

*Handwritten signature*

*Handwritten signature*

♂ 21 aa

- Operaio
- Da 3 anni episodi febbrili ricorrenti
- Moderato dolore alla coscia ds, non associato al carico
- Cicli ripetuti di antibioticoterapia empirica



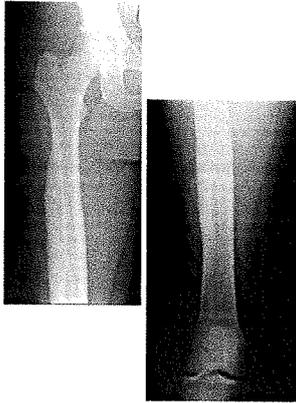

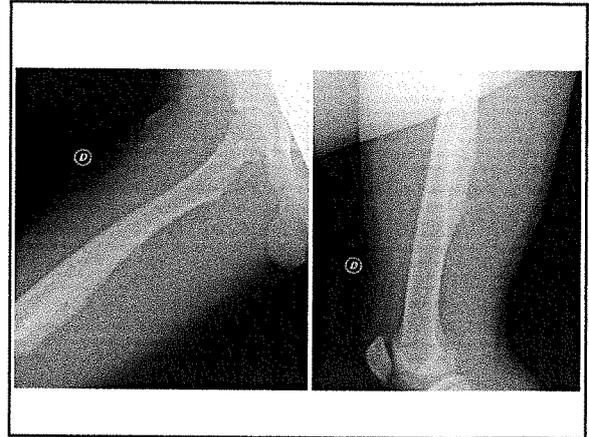

- Inquadramento clinico diagnostico e ulteriori accertamenti
- Possibilità terapeutiche con vantaggi e svantaggi delle possibili differenti soluzioni

*Handwritten signature*

*Handwritten signature*

♂ 20 aa

- Calciatore professionista
- Caduta accidentale durante partita
- Dolore avambraccio
- Non deficit neuro-vascolari periferici in atto



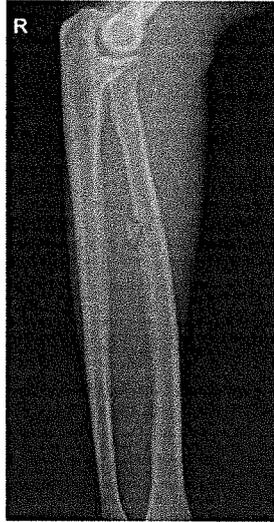

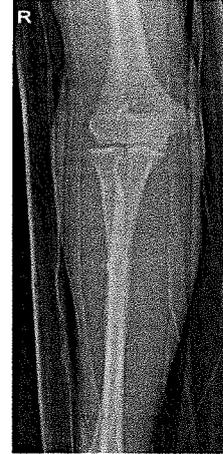

- Inquadramento clinico diagnostico ed eventuali ulteriori accertamenti
- Provvedimenti terapeutici sequenziali dalla sala gessi alla fine del trattamento
- Tecnica chirurgica
- Piano post-ricovero

*[Handwritten signature]*

*[Handwritten mark]*